

CARACTERIZACIÓN DE PACIENTES CON LESIONES SELARES Y PARASELARES INTERVENIDOS POR ABORDAJE TRANSEPTOESFENOIDAL HOSPITAL CLÍNICO QUIRÚRGICO LUCÍA IÑIGUEZ 2016-2020

Juan Pablo Carballido Sánchez, Shirley de las Mercedes Fuentes Salomón, Dra. Aracelis Salomón Vila

Craneofaringioma
 Carcinoma de hipófisis
 Macroadenoma de hipófisis
 Microadenoma de hipófisis

Lesiones selares y paraselares

Pacientes operados por vía transeptoefenoidal según grupo de edades y sexo.



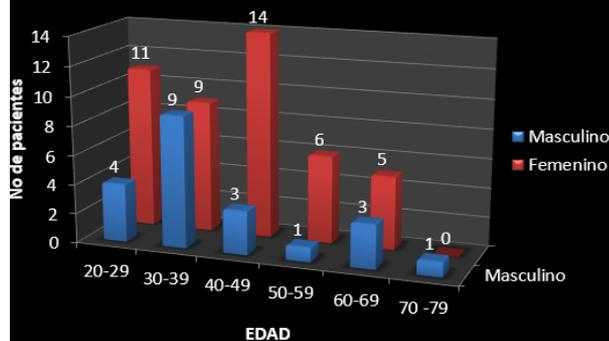

Hallazgos quirúrgicos durante el abordaje transeptoefenoidal

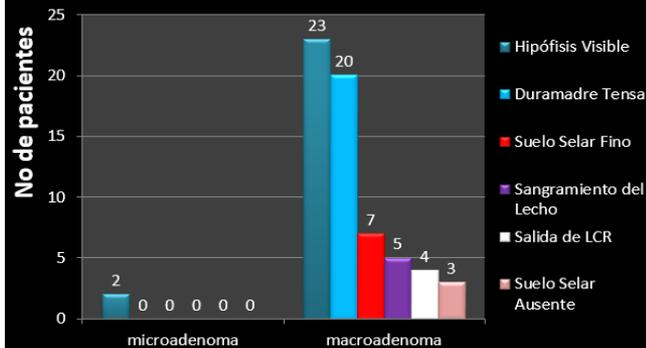

Complicaciones postoperatorias de los pacientes operados



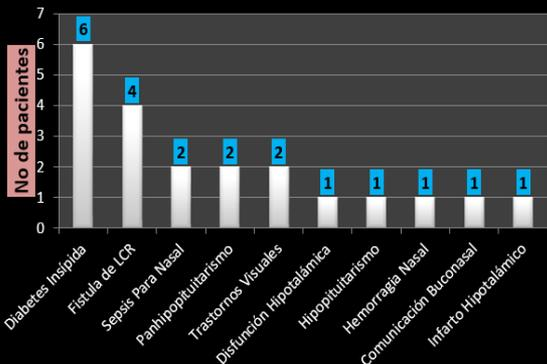

Complicaciones Postoperatorias

Según signos y síntomas



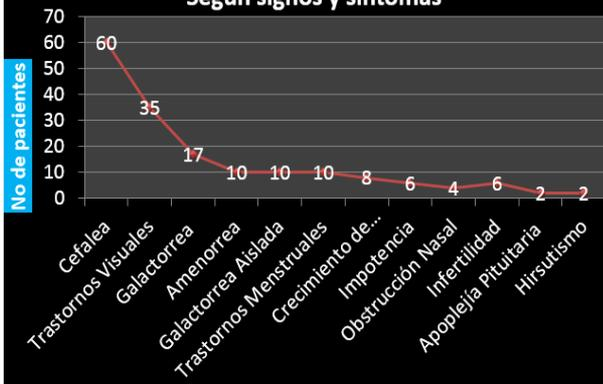

Signos Y Síntomas

Resultados del tratamiento quirúrgico en cuanto a síntomas

